

教えて歯医者さん！

上の歯が出ている(上顎前突)Ⅴ

はは歯クラブ
無料歯みがき指導・相談
10/6・16 (要予約)
問)ゆきなり小児・矯正歯科

前回、遺伝が関係している骨格性上顎前突について書きましたが、同じように骨格性上顎前突でも唇の力が強い場合は下の写真のように上の歯並びだけがガタガタ(隠れ出っ歯)の場合があります。



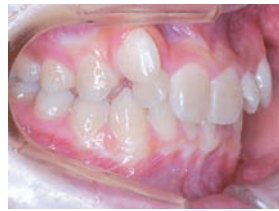

よく見ると奥歯のかみ合わせもずれています。

横顔のレントゲンを撮影し分析することによってはっきりとします。その場合は遺伝が関係していますので、時期をみて本格的な矯正装置(マルチブラケットシステム)を使って治療します。



院長 行成哲弘

【資格、学会】
・日本小児歯科学会認定
小児歯科専門医

日本矯正歯科学会、
全国小児歯科開業医会、
日本歯科医師会

右下の写真は矢印の所にあった永久歯(第1小臼歯)を左右1本ずつ抜いて治療しています。上の歯の数が2本少ないのですが、奥歯のかみ合わせが半分ずれ、全ての歯でがっちり噛んでいます。口元も改善されます。この後に保定というかみ合わせを安定させる期間が必要となり、保定期間中には保定装置を使用します。



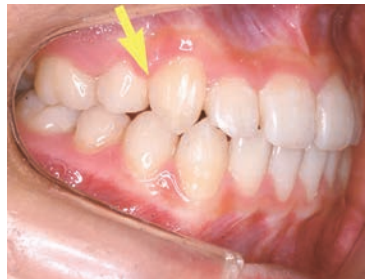

気になる場合は小児歯科専門医、矯正歯科専門医へご相談ください。HPは「ゆきなり小児歯科」で検索すると簡単です。過去の「親子のひろば」もダウンロードのページに掲載しています。

ゆきなり小児・矯正歯科
【小児歯科診療、矯正歯科診療、
予防、歯育て健診】

長崎市葉山2-5-26
TEL:095-857-8211



待合室横の屋外キッズスペース